# Beckenhälfte

Plastinat



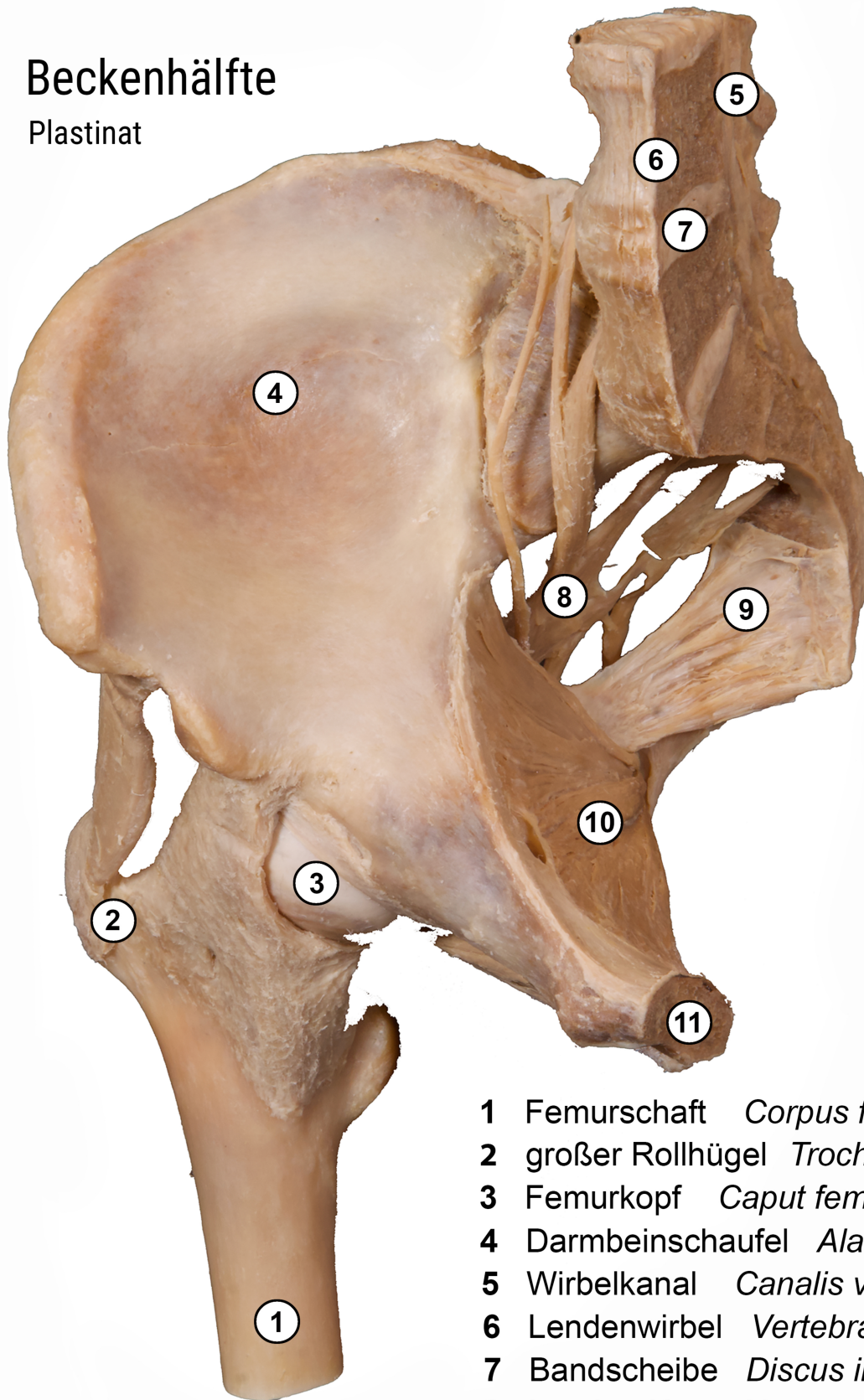

- 1 Femurschaft *Corpus femoris*
- 2 großer Rollhügel *Trochanter major*
- 3 Femurkopf *Caput femoris*
- 4 Darmbeinschaukel *Ala ossis ilii*
- 5 Wirbelkanal *Canalis vertebralis*
- 6 Lendenwirbel *Vertebra lumbalis*
- 7 Bandscheibe *Discus intervertebralis*
- 8 Lenden-Kreuz-Nervengeflecht  
*Plexus lumbosacralis*
- 9 *Ligamentum sacrospinale*
- 10 *Musculus obturatorius internus*
- 11 Symphyse *Symphysis pubica*