Lunge mit Bronchialbaum

Plastinat
Ansicht von hinten



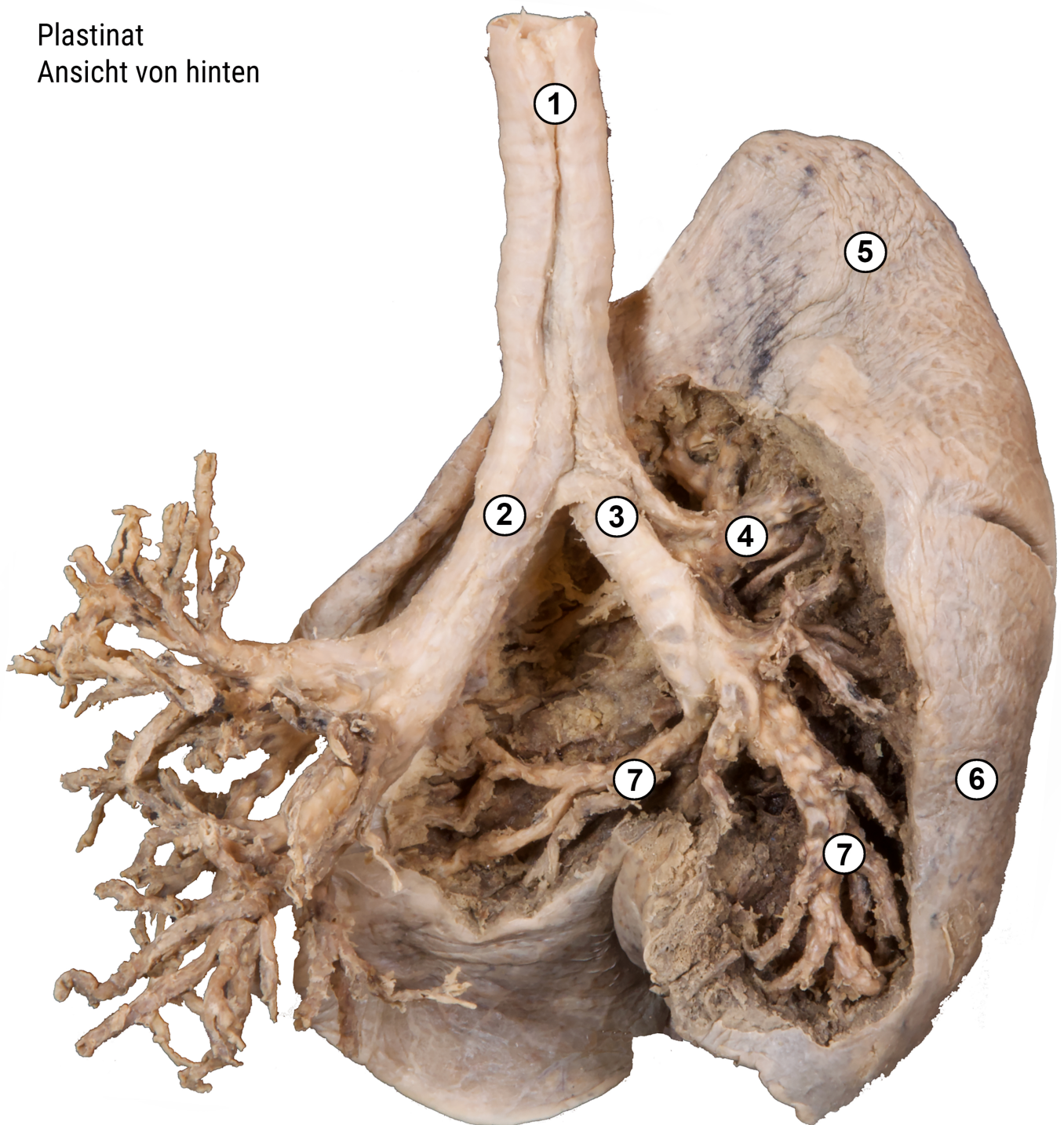

- 1 Luftröhre *Trachea*
- 2 linker Hauptbronchus *Bronchus principalis sinister*
- 3 rechter Hauptbronchus *Bronchus principalis dexter*
- 4 Lappenbronchus *Bronchus lobaris*
- 5 oberer Lungenlappen *Lobus superior*
- 6 unterer Lungenlappen *Lobus inferior*
- 7 Segmentbronchus *Bronchus segmentalis*



**ANATOMISCHE
SAMMLUNG**

Foto: C. Redies, Anatomische Sammlung Jena